

## Rottura legamento crociato anteriore e stabilizzazione extracapsulare

### Rottura Lca sinistro



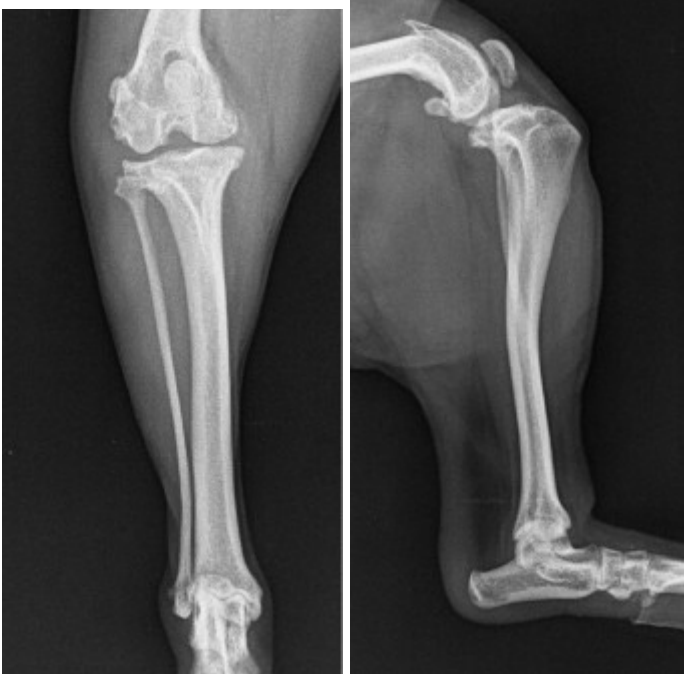

Comparazione radiografica con ginocchio controlaterale



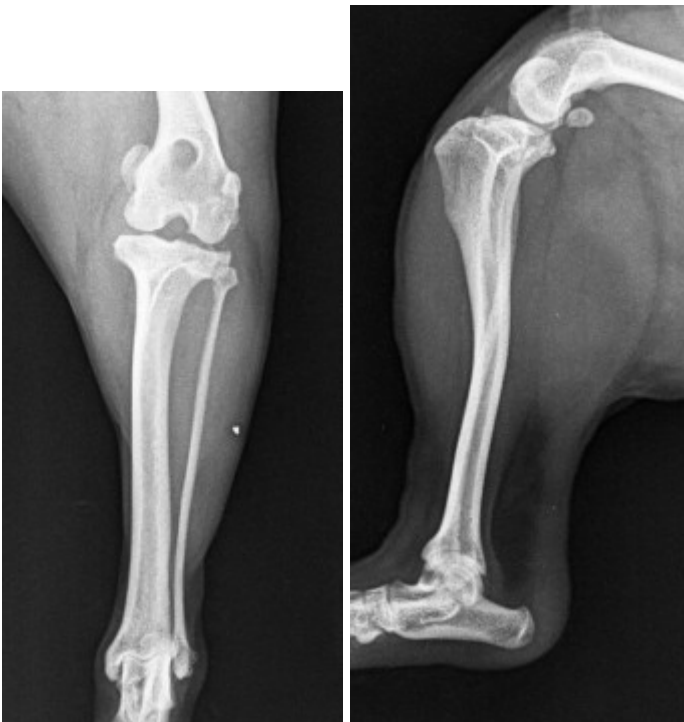

### Stabilizzazione extracapsulare

Stabilizzazione extracapsulare con l'utilizzo di ancore e punti isometrici

